



## VAL DE MARNE

Découverte d'un corps entièrement calciné dans la zone d'activités **Europarc à Créteil (94)** le 10 mars 2008.

## Signalement

**Sexe :** Homme

**Age dentaire estimé :** entre 45 et 55 ans.

## Renseignements

Tous renseignements susceptibles de permettre l'identification de la personne sont à transmettre à :

**Groupe LE JALLE - Direction de la Police Judiciaire - Brigade Criminelle -**

**36 quai des Orfèvres - 75001 Paris**

**Tél : 01 77 72 01 30 - fax : 01 40 51 77 01**

**Email : christian.le.jalle@interieur.gouv.fr**



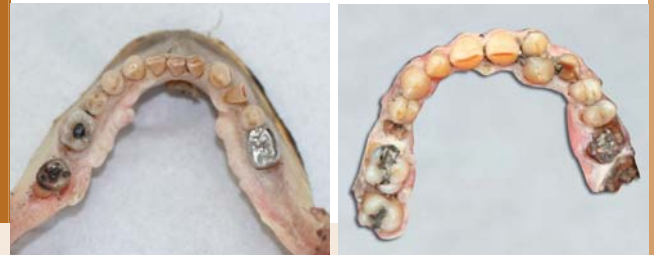

## Éléments dentaires importants :

Présence simultanée des canines lactéale 63 et permanente 23 supérieures gauches.

Inversion positionnelle de l'incisive inférieure latérale droite 42 et de la canine inférieure droite 43 qui s'implémente à une rotation complète de 180° sur le grand axe de 42

Nombreuses caries cervicales et proximales sur 25, 24, 63, 23, 22, 12, 13, 14, 41, 31, 32, 33, 34.



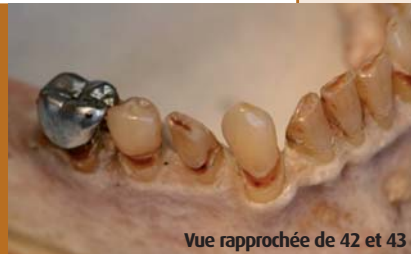

## Mandibule

- 48** absente ante-mortem
- 47** absente ante-mortem
- 46** couronne métallique avec soins endodontiques et 2 tenons radiculaires anatomiques
- 44** absente ante-mortem
- 43** position inversée avec 42
- 42** en site de 43 et en rotation de 180°
- 35** en rotation de 90° distal
- 36** amalgame occlusal
- 37** absente ante-mortem
- 38** amalgame occlusal



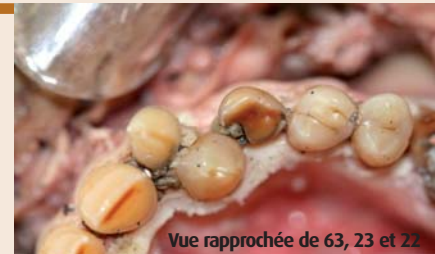

## Maxillaire

- 28** absente ante-mortem
- 27** très délabrée au niveau coronaire
- 26** fracture coronaire, dent à l'état de racines. Traitement endodontique
- 63** sur l'arcade en site de 23
- 23** située lingualemment derrière 22
- 22** en rotation et en position vestibulée
- 15** fracture coronaire, dent à l'état de racine
- 16** amalgame mésio-occlusal
- 17** amalgame occlusal
- 18** présente sous muqueuse