



COTE D'OR

Le corps d'un homme a été percuté par un train sur la commune de **GENLIS (21)** le 7 décembre 2007

Signalement

Sexe : Homme

Age dentaire estimé : entre 25 et 30 ans - Corpulence moyenne.

Type : leucoderme « europoïde ». Cheveux courts noirs. Tatouage représentant une tête d'indien sur l'épaule droite.

Renseignements

Tout renseignement susceptible de permettre l'identification de la personne est à transmettre à :

Adjudant Alain PRESSANTO, GRPT Côte d'Or, BDRIJ Dijon - 11 rue de Metz - 21000 Dijon. Tél : 03 80 69 16 10, Fax : 03 80 69 16 52



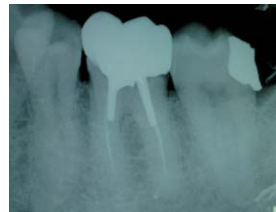

Dent 36 (inlay-core et couronne métallique)



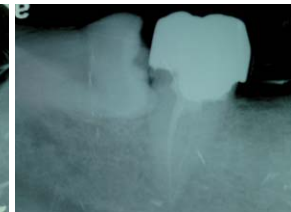

Dent 48 incluse horizontale et couronne métallique de 47

Éléments dentaires importants :

couronnes métalliques sur 36 et 47



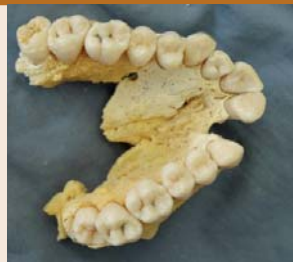

Vue occlusale du maxillaire (évoque une appartenance au groupe biologique « europoïde » leucoderme).



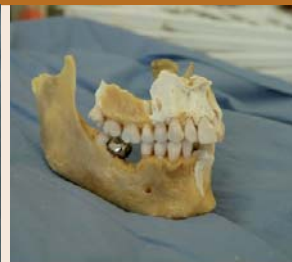

Vue latérale droite, (couronne sur la dent 47 et dent de sagesse en désinclusion)



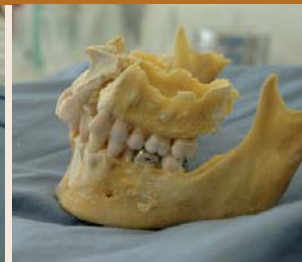

Vue latérale gauche, mise en évidence de la couronne sur la dent 36

Mandibule

- 48** en désinclusion (cf. radiographie rétro alvéolaire)
- 47** couronne métallique
- 46** absente ante-mortem, extraction ancienne
- 41** absente post-mortem
- 32** absente post-mortem
- 36** couronne métallique
- 37** amalgame occluso distal
- 38** absente ante-mortem

Maxillaire

- 18, 17** en désinclusion
- 22** absente post-mortem
- 16** deux amalgames dans les fossettes occlusales